



ALKADERMA

Ενδεικτικές Περιπτώσεις & Εφαρμογές

|

Παρακάτω φαίνεται μία περίπτωση εγκαύματος 1ου-2ου βαθμού πως εξελίχθηκε στις 7-8 μέρες θεραπείας.



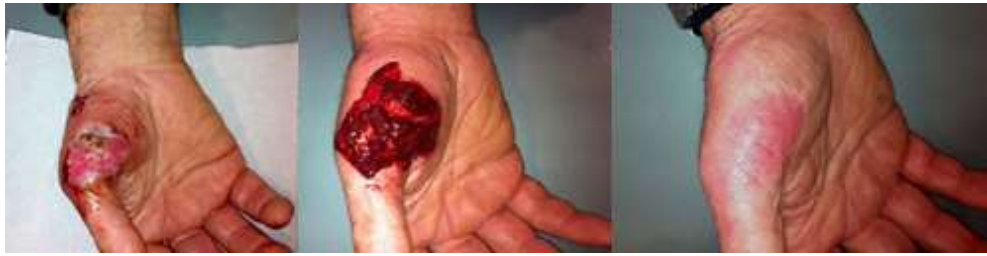

Τραυματισμός από οικιακό ζώο με βαθιά τραύματα στο κάτω και άνω χείλος. Η θεραπεία έγινε μόνο με τη χρήση αλοιφής με ελαιώδες εκχύλισμα ριζών *alkanna tinctoria* για 10 μέρες χωρίς καμία χειρουργική επέμβαση.



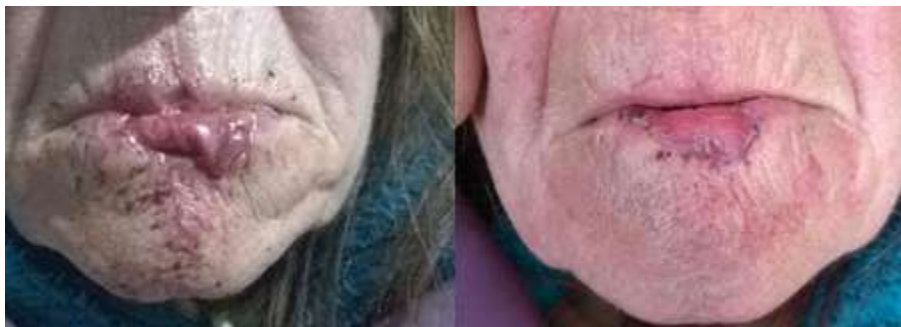

Περίπτωση βαθιάς πληγής και πως εξελίχθηκε μετά από 10 μέρες θεραπείας.



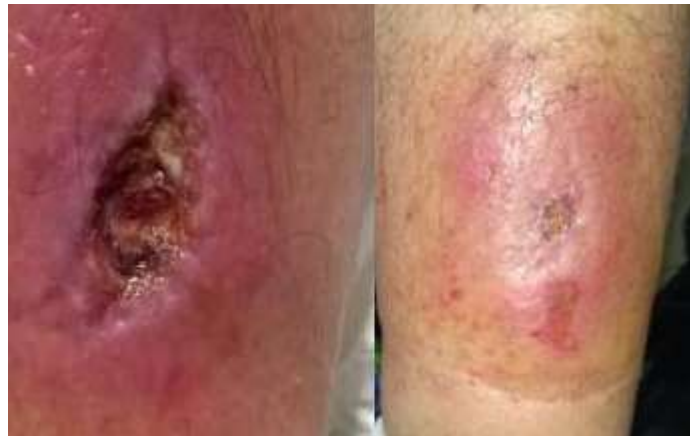

BELViTA

Natural Care Labs

www.belvita.care